

5. EXÁMEN CITOLÓGICO

Tipo de muestra:

- ☐ Aumento de volumen.
- ☐ Lesión en piel.
- ☐ Secreción
- ☐ Linfonodos
- ☐ Otros : _____

Distribución:

- ☐ Única
- ☐ Múltiples focos
- ☐ Difusa

Tamaño aproximado de la lesión: _____

Técnica de muestreo:

- ☐ PAF (Punción con aguja fina)
- ☐ AAF (Aspirado con aguja fina)
- ☐ Impronta
- ☐ Tórula
- ☐ Flúidos

Antecedentes clínicos y ubicación de la lesión: (completar con diagrama)



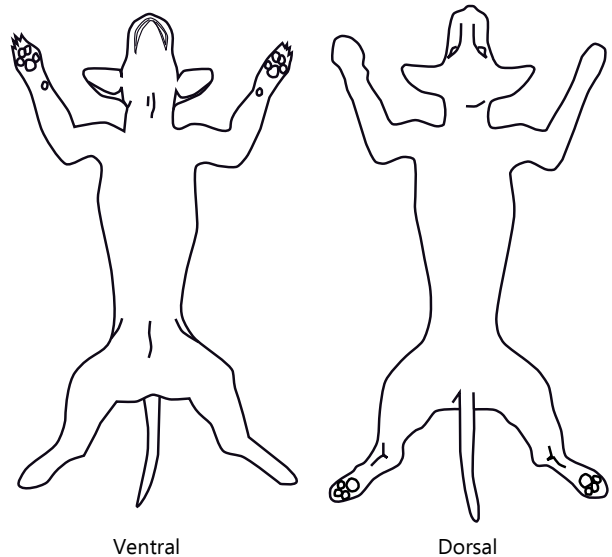

Ventral

Dorsal

Envío Registro Fotográfico:

- ☐ SI
- ☐ NO

Enviar imágenes a nuestro Whatsapp +56 9 22348835, esto es opcional pero muy importante para la interpretación diagnóstica.